

KLINIČKA BOLNICA "SVETI DUH"
ZAVOD ZA PATOLOGIJU, CITOLOGIJU I CITOGNETIKU
ODSJEK ZA CITOLOGIJU

I
S
P
U
N
J
A
V
A
O
R
D
I
N
A
R
I
U
S

Prezime i ime Datum rođenja Grad
Ulica i kućni broj Tel/fax/e-mail Datum
Zdravstvena jedinica Br. pacijenta Br.O.O.

P Ciklus ZM ☐ Postmenopauza
KONTRACEPCIJA: ☐ HORMONI ☐ ULOŽAK ☐ DRUGO ☐ BEZ

RANIJI DIJAGNOSTIČKO - TERAPIJSKI POSTUPCI

Citološka dg.

Histološka dg.

Drugo

Liječenje

St. č. 1 2 3

- ☐ Gardnerella vag.
☐ Trichomonas vag.
☐ Fungi
☐



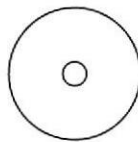

- ☐ KOLPOSKOPIJA
☐ ENDOCERVIKOSKOPIJA

Datum:

Uzorak **Identif. br.** **Br. lab. dnevnika**

- ☐ V
☐ C
☐ E
☐ Vulva
☐

KLINIČKA DIJAGNOZA: ☐ b.o. ☐ Drugo

NAPOMENE:

Potpis ordinariusa

PRIMJERENOST UZORKA:

- ☐ Zadovoljava za interpretaciju
☐ Ne zadovoljava za interpretaciju
- ☐ Nije analiziran
☐ Analiziran, ali nije moguća procjena abnormalnosti epitela
Tumačenje za primjerenost uzorka:
☐ Netočna oznaka
☐ Razbijeno staklo
☐ Slabo fiksiran ili slabo očuvan
☐ Oskudan
☐ Nema endocervikalnih cilindričnih stanica
☐ Prekriven leukocitima
☐ Prekriven krvlju
☐ Razvučen u više nivoa
☐ Prisutan strani materijal
☐ Drugo:

OPĆA PODJELA:

- ☐ Negativno na intraepitelnu ili invazivnu leziju
☐ Abnormalne stanice (vidi opisnu dijagnozu)

OPISNA DIJAGNOZA:

Mikroorganizmi

- ☐ Bacillus vaginalis
☐ Miješana flora
☐ Fungi
☐ Trichomonas
☐ Actinomyces
- ☐ Gardnerella vaginalis
☐ Chlamydia trachomatis
☐ Promjene povezane s HSV
☐ Promjene povezane s HPV
☐ Drugo:

Drugi ne-neoplastični nalazi

- ☐ Reaktivne promjene na stanicama povezane s:
☐ upalom ☐ IUD
☐ zračenjem ☐ drugo:
- ☐ Reparatorni epitel ☐ Rezervne stanice
☐ Parakeratoza ☐ Diskeratoza ☐ Hiperkeratoza
☐ Cilindrične stanice nakon histerektomije
☐ Endometralne stanice
☐ izvan menstruacije ☐ u postmenopauzi
☐ Citohormonski status ne odgovara dobi i/ili anamnezi
☐ Drugo:

Abnormalne stanice

☐ Skvamozne stanice

- ☐ Atipične skvamozne stanice (ASC)
☐ Neodređenoga značenja (ASC-US)
☐ Ne može se isključiti HSIL (ASC-H)
☐ Ne može se isključiti invazija
- ☐ Skvamozna intraepitelna lezija (SIL)
☐ Dysplasia levis → CIN I → SIL niskoga stupnja
☐ Dysplasia media → CIN II → SIL visokoga stupnja
☐ Dysplasia gravis → CIN III
☐ Carcinoma in situ
☐ Plus: promjene povezane s HPV
☐ Početna invazija se ne može isključiti

☐ Carcinoma planocellulare

☐ Glandularne stanice

- ☐ Atipične glandularne stanice (AGC)
☐ Vjerojatno reaktivne promjene
☐ Vjerojatno intraepitelna lezija
☐ Vjerojatno invazivna lezija
- ☐ Adenocarcinoma in situ (AIS)
☐ Adenocarcinoma

Porijeklo:

- ☐ Endocervikalno
☐ Endometralno
☐ Ekstrauterino
☐ Neodređeno

☐ Atipične stanice neodređenoga značenja

☐ Druge maligne neoplazme

UPUTE:

- ☐ Ponoviti pretragu ☐ Kolposkopija
☐ Ponoviti nakon liječenja ☐ Histologija
☐ Ponoviti za 4 mjeseca ☐ Daljnja obrada
☐ Ponoviti za 6 mjeseci ☐ Drugo:

NAPOMENE:

V

C

E

V

C

E

Primljeno:

Odgovoreno:

Potpis citotehničara:

Potpis citologa:

Pročelnik Zavoda: