

br. 73  
KLINIČKA BOLNICA "SVETI DUH"  
ZAVOD ZA PATOLOGIJU, CITOLOGIJU I CITOGENETIKU  
ODSJEK ZA CITOLOGIJU

I  
S  
P  
U  
N  
J  
A  
V  
A  
  
O  
R  
D  
I  
N  
A  
R  
I  
U  
S

Prezime i ime ..... Datum rođenja ..... Grad .....  
Ulica i kućni broj ..... Tel/fax/e-mail ..... Datum .....  
Zdravstvena jedinica ..... Br. pacijenta ..... Br.O.O. ....

P ..... Ciklus ..... ZM ..... ☐ Postmenopauza  
KONTRACEPCIJA: ☐ HORMONI ☐ ULOŽAK ☐ DRUGO ☐ BEZ

RANIJI DIJAGNOSTIČKO - TERAPIJSKI POSTUPCI

Citološka dg. ....

Histološka dg. ....

Drugo .....

Liječenje .....

St. č. 1 2 3

- ☐ Gardnerella vag.  
☐ Trichomonas vag.  
☐ Fungi  
☐ .....



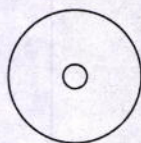

- ☐ KOLPOSKOPIJA  
☐ ENDOCERVIKOSKOPIJA

Datum: .....

Uzorak Identif. br. Br. lab. dnevnika

- ☐ V .....  
☐ C .....  
☐ E .....  
☐ Vulva .....  
☐ .....

KLINIČKA DIJAGNOZA: ☐ b.o. ☐ Drugo

NAPOMENE:

Potpis ordinariusa

**PRIMJERENOST UZORKA:**

- ☐ Zadovoljava za interpretaciju  
☐ Ne zadovoljava za interpretaciju
- ☐ Nije analiziran  
☐ Analiziran, ali nije moguća procjena abnormalnosti epitela  
*Tumačenje za primjerenost uzorka:*  
☐ Netočna oznaka  
☐ Razbijeno staklo  
☐ Slabo fiksiran ili slabo očuvan  
☐ Oskudan  
☐ Nema endocervikalnih cilindričnih stanica  
☐ Prekriven leukocitima  
☐ Prekriven krvlju  
☐ Razvučen u više nivoa  
☐ Prisutan strani materijal  
☐ Drugo: .....

**OPĆA PODJELA:**

- ☐ Negativno na intraepitelnu ili invazivnu leziju  
☐ Abnormalne stanice (vidi opisnu dijagnozu)

**OPISNA DIJAGNOZA:**

**Mikroorganizmi**

- ☐ Bacillus vaginalis ☐ Gardnerella vaginalis  
☐ Miješana flora ☐ Chlamydia trachomatis  
☐ Fungi ☐ Promjene povezane s HSV  
☐ Trichomonas ☐ Promjene povezane s HPV  
☐ Actinomyces ☐ Drugo: .....

**Drugi ne-neoplastični nalazi**

- ☐ Reaktivne promjene na stanicama povezane s:  
☐ upalom ☐ IUD  
☐ zračenjem ☐ drugo: .....
- ☐ Reparatorni epitel ☐ Rezervne stanice  
☐ Parakeratoza ☐ Diskeratoza ☐ Hiperkeratoza  
☐ Cilindrične stanice nakon histerektomije  
☐ Endometralne stanice  
☐ izvan menstruacije ☐ u postmenopauzi  
☐ Citohormonski status ne odgovara dobi i/ili anamnezi  
☐ Drugo .....

**Abnormalne stanice**

☐ Skvamozne stanice

- ☐ Atipične skvamozne stanice (ASC)  
☐ Neodređenoga značenja (ASC-US)  
☐ Ne može se isključiti HSIL (ASC-H)  
☐ Ne može se isključiti invazija
- ☐ Skvamozna intraepitelna lezija (SIL)  
☐ Dysplasia levis → CIN I → SIL niskoga stupnja  
☐ Dysplasia media → CIN II → SIL visokoga stupnja  
☐ Dysplasia gravis → CIN III  
☐ Carcinoma in situ  
☐ Plus: promjene povezane s HPV  
☐ Početna invazija se ne može isključiti
- ☐ Carcinoma planocellulare

☐ Glandularne stanice

- ☐ Atipične glandularne stanice (AGC) **Porijeklo:**  
☐ Vjerojatno reaktivne promjene ☐ Endocervikalno  
☐ Vjerojatno intraepitelna lezija ☐ Endometralno  
☐ Vjerojatno invazivna lezija ☐ Ekstrauterino  
☐ Neodređeno
- ☐ Adenocarcinoma in situ (AIS)  
☐ Adenocarcinoma

☐ Atipične stanice neodređenoga značenja

☐ Druge maligne neoplazme

**UPUTE:**

- ☐ Ponoviti pretragu ☐ Kolposkopija  
☐ Ponoviti nakon liječenja ☐ Histologija  
☐ Ponoviti za 4 mjeseca ☐ Daljnja obrada  
☐ Ponoviti za 6 mjeseci ☐ Drugo: .....

NAPOMENE:

Primljeno: ..... Odgovoreno: ..... Potpis citotehničara: ..... Potpis citologa: ..... Pročelnik Zavoda: .....